

Mesiodens: Relato de Caso

Mesiodens: Case Report

Guilherme Augusto Alves de Oliveira¹

Luciene Dornas Mendes¹

⁽¹⁾ –Mestrando(a) em Clínicas Odontológicas – área temática em Periodontia da PUC-MINAS, Belo Horizonte, MG, Brasil.

Guilherme Augusto Alves de Oliveira

R. Tibúrcio Alves, 127

Nossa Senhora das Graças, Pará de Minas – MG

CEP: 35660-063

Fones: (37) 9915-0999/ 3232-1098

E-mail: guilherme_augusto.o@hotmail.com

Paciente com 8 anos e 6 meses de idade, saúde sistêmica normal compareceu à clínica odontológica para atendimento de rotina. Na avaliação clínica verificou-se a presença de dente conóide localizado na linha média da maxila, entre os incisivos centrais, inclinado para palatino.

Deste modo foi solicitado a realização de radiografia panorâmica com intuito de avaliar se tratava-se de elemento supranumerário e se o mesmo encontrava-se impactando os incisivos centrais.



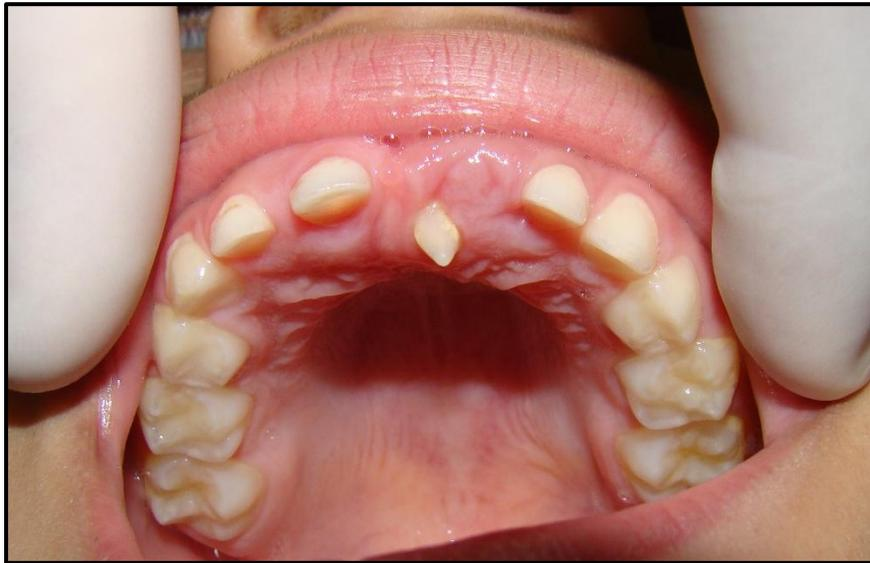

No exame radiográfico foi verificado que tratava-se de um mesiodens e que o mesmo encontrava-se em íntimo contato com o incisivo central esquerdo superior, aconselhando deste modo sua remoção cirúrgica.



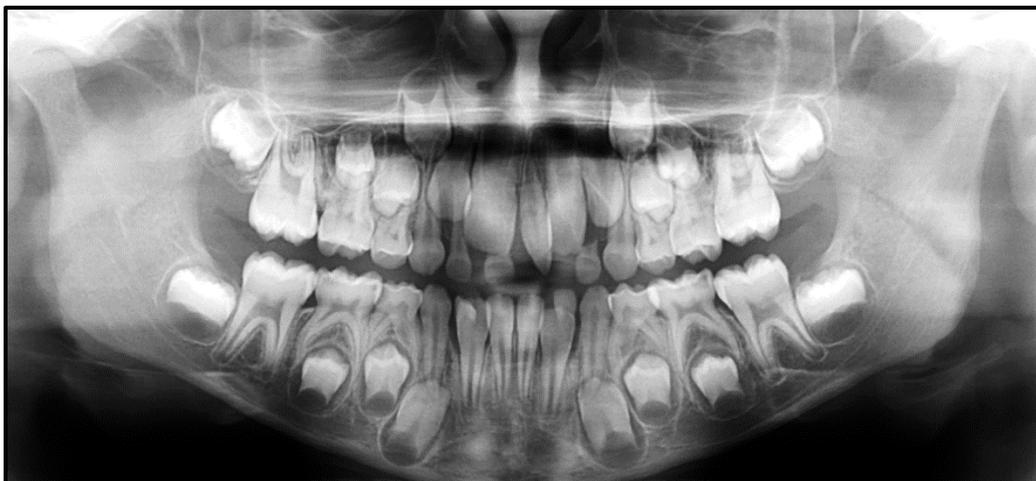

Após o procedimento cirúrgico o paciente encontra-se em proervação clínica e radiográfica com intuito de obter um melhor prognóstico para a irrupção dos permanentes e, se necessário intervir precocemente com o tratamento ortodôntico.

