

CONCURSO DE CASOS CLÍNICOS DA ODONTOLOGIA PROMOÇÃO AcBO

Título: Recuperação Estética do Sorriso

Autor: Ana Lúcia Pereira Brandi

Clínica Ana Lúcia Uruguaina, RS

A paciente já possuía coroas de porcelana, nos dentes superiores, de canino direito a incisivo lateral esquerdo, que não favoreciam a estética do seu sorriso, pela forma e a cor extremamente amareladas para sua idade.

Realizou-se novas coroas de porcelana neste dentes, modificando a cor e a forma. No 23 que estava hígido foi feita faceta de porcelana para dar o contorno certo do sorriso.



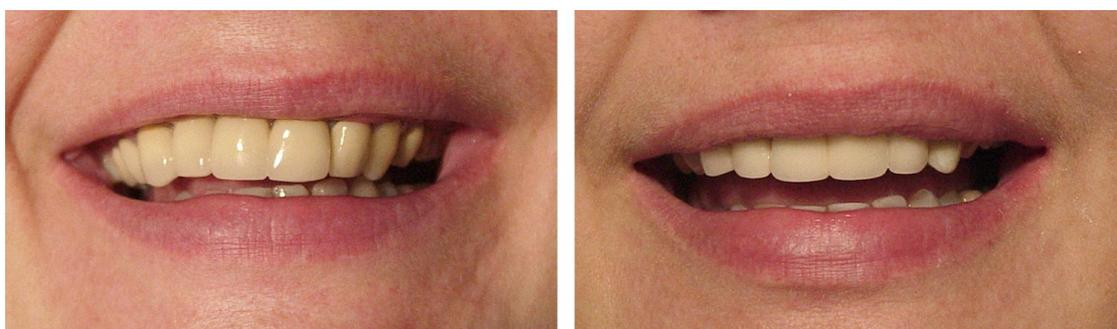

A recuperação estética do sorriso renova a alma das pessoas.

