

CONCURSO DE CASOS CLÍNICOS DA ODONTOLOGIA PROMOÇÃO A_cBO

Título: Odontoma Complexo

Autores: Isabel Cristina Prado Motta – Radiologista no Centro de Diagnóstico Ortodôntico, Radiologia Odontológica Digital, Votuporanga, SP.

Fernando Pedro Motta Júnior – Radiologista e Ortodontista na Clínica Ortoclin, Ortodontia Clínica, Nhandeara, SP.



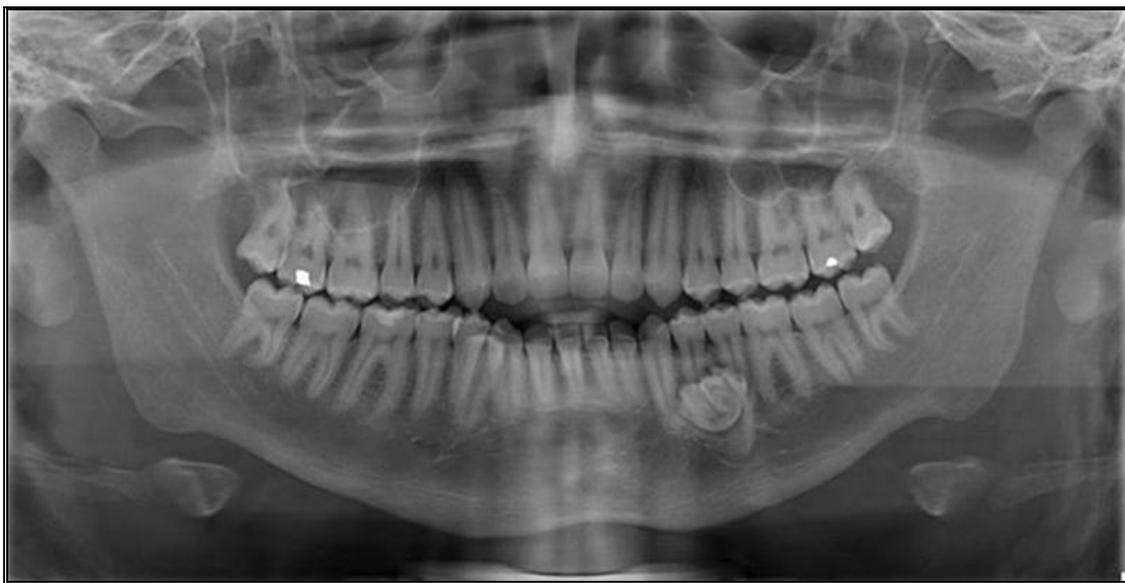

Paciente com queixa de dor branda e discreto aumento volumétrico na região de mandíbula lado esquerdo. Radiograficamente, a lesão se apresentava com radiopacidade bem definida, densidade maior que a do osso e semelhante a um dente atrofiado.

Foi diagnosticado como Odontoma Complexo devido a regiões de densidade variável e um halo radiolúcido circundado por uma fina linha esclerótica.

Sugestão de Tomografia Computadorizada de Feixe Cônico (TCFC) para verificação da relação da lesão com o canal da mandíbula e avaliar a possível reabsorção nas raízes do 34 e 35.

Atualizado: 16/12/2014