

CONCURSO DE CASOS CLÍNICOS DA ODONTOLOGIA PROMOÇÃO AcBO

Título: **Fratura Radicular no Elemento 11**

Autor: **Nelma Maria Freitas**

Radiologista na empresa Imagem Radiologia, Itajaí, SC

As fraturas radiculares podem ser mascaradas quando avaliadas apenas em exames bidimensionais. No entanto, o exame tridimensional com TCFC de Alta Resolução, como o [PreXion](#), revela o comprometimento da fratura com precisão absoluta, permitindo o planejamento do tratamento adequado.

Neste caso postado podemos observar a fratura se estendendo da região central em terço cervical até o terço médio mesial da raiz quando observado numa vista coronal.



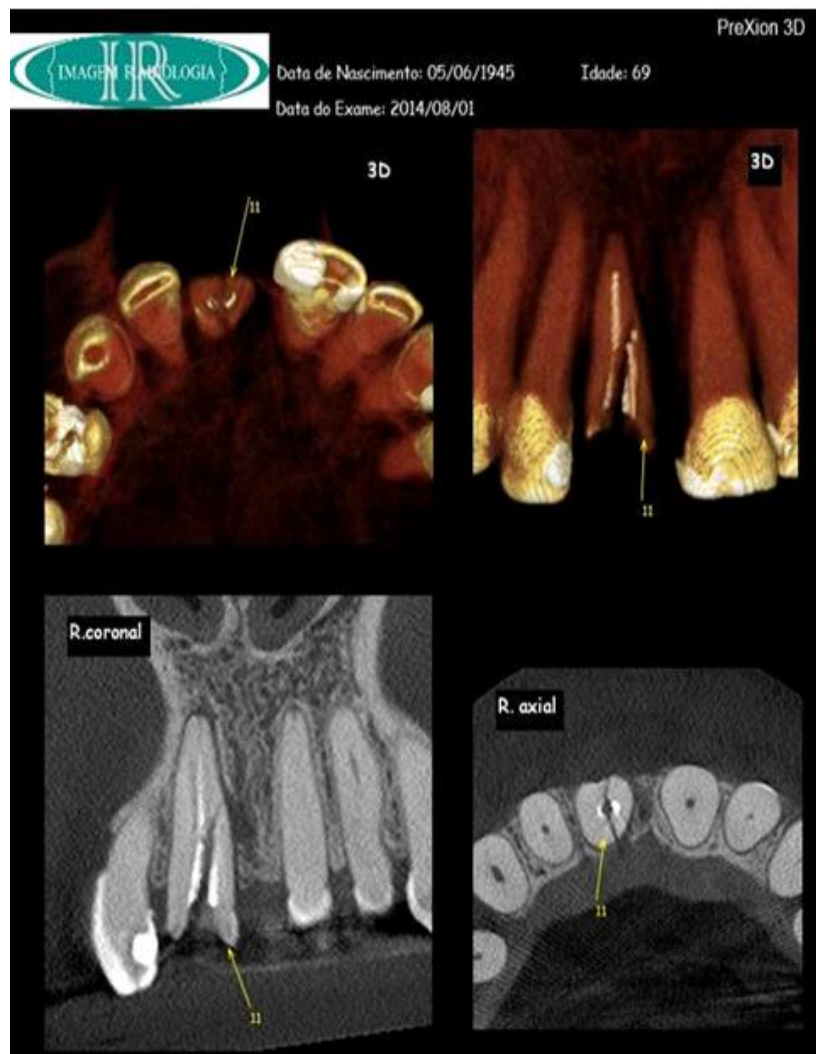

Quando observamos a reconstrução axial podemos ver a extensão de face vestibular a distal. Chama a nossa atenção também o deslocamento de fragmento dentário e a rarefação óssea em terço médio mesial da raiz.

