

CONCURSO DE CASOS CLÍNICOS DA ODONTOLOGIA PROMOÇÃO AcBO

Título: **Elemento Supranumerário Retido**

Autor: **Nielsen Santos Pereira**

Paciente do sexo feminino, 23 anos, sem sintomatologia clínica e avaliação pela Tomografia Computadorizada Cone Beam para localização de elemento retido em região inferior lado esquerdo.

Exame Tomografia Computadorizada Cone Beam total de mandíbula com stitching no padrão DICOM – 180 cortes axiais com voxel de 200 μ m x 200 μ m x 200 μ m. O estudo abaixo foi obtido com cortes axial, sagital, coronal e reconstrução 3D.

Observamos:

- Elemento supranumerário (pré-molar inferior) retido em posição horizontal, estendendo-se da região lingual do 32 até o 34, localizado pelo lado lingual da secção transversal da mandíbula, sua coroa em íntima proximidade do forâmen mentoniano.



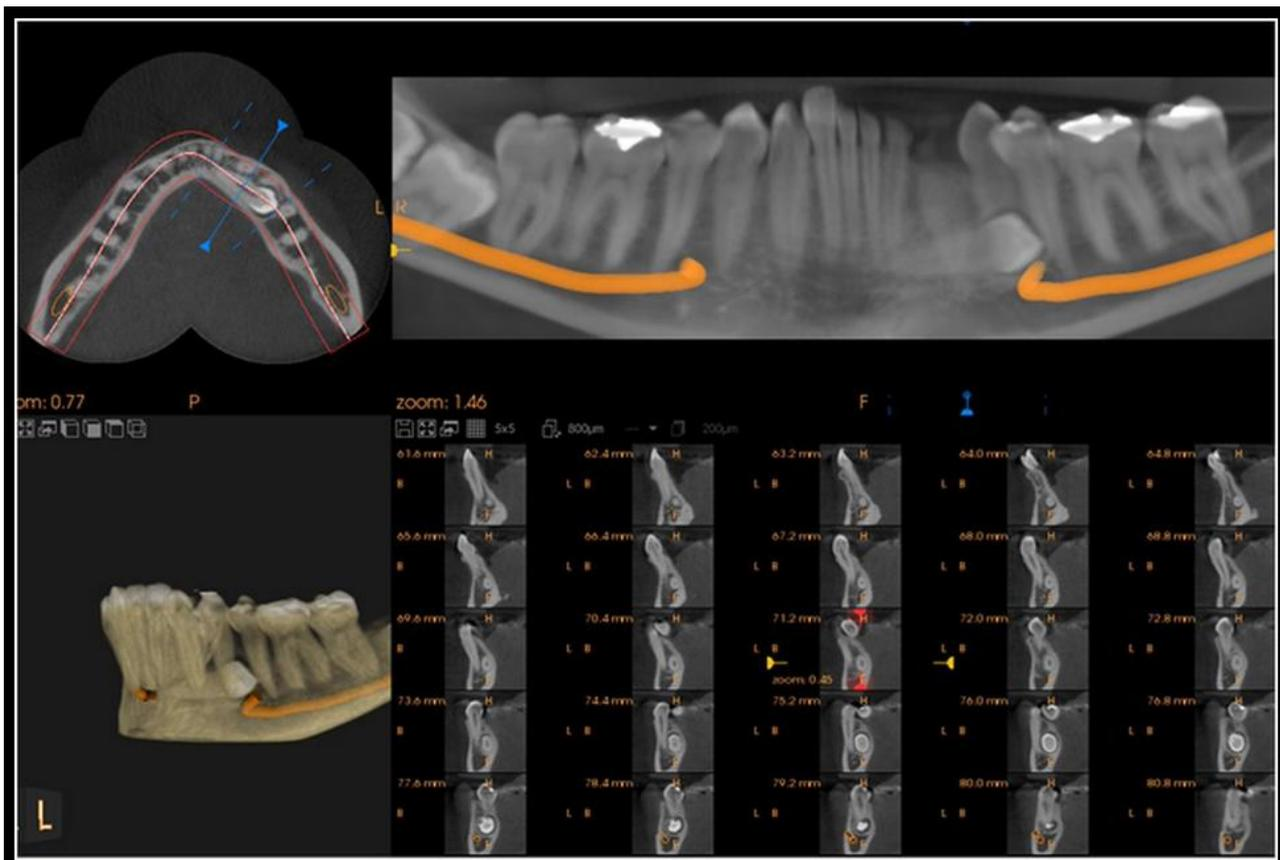

Atualizado: 16/12/2014