# CONCURSO DE CASOS CLÍNICOS DA ODONTOLOGIA
# PROMOÇÃO AcBO

Título: **Elementos 47, 48 Retidos**
Autor: **Nielsen Santos Pereira**

Paciente do sexo feminino, 23 anos; sem sintomatologia clínica e avaliação pela Tomografia Computadorizada Cone Beam (TCFC) para localização de elementos retidos em região inferior lado direito.

Exame Tomografia Computadorizada Cone Beam de mandíbula posterior lado direito no padrão DICOM – 180 cortes axiais com voxel de 200µm x 200µm x 200µm; o estudo abaixo foi obtido com cortes axial, sagital, coronal e reconstrução 3D – observamos:

• Elemento 47 retido em posição vertical, localizado em posição mediana na secção transversal da mandíbula, sua raiz mesial com dilaceração distal e o canal mandibular em íntima proximidade tanto do ápice mesial quanto distal;

• Elemento 48 retido em posição horizontal, localizado em posição mediana na secção transversal da mandíbula (ligeiramente pela lingual), o canal mandibular distando aproximadamente 3,0 mm de sua raiz.

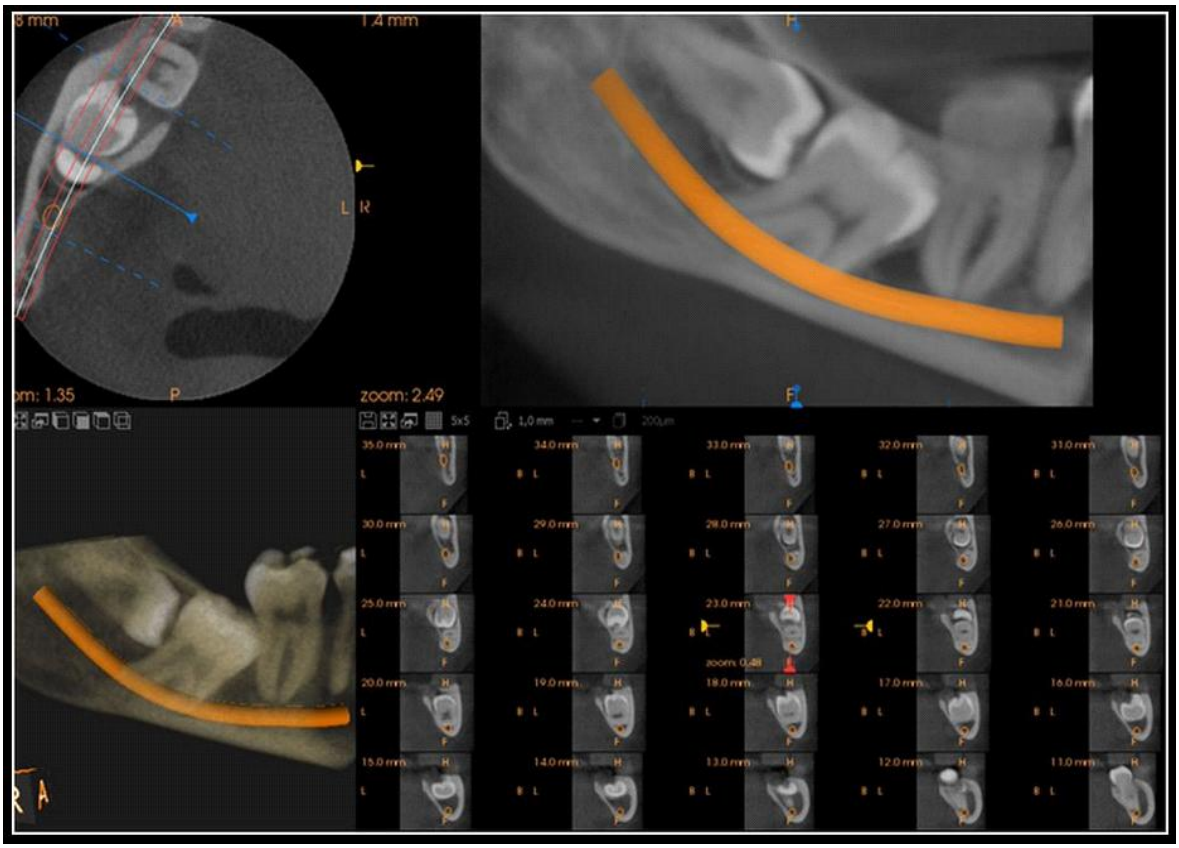

**Atualizado: 16/12/2014**